



Datum i vrijeme pregleda:	četvrtak, 23. maj 2019. 16:05
Ime i prezime pacijenta:	Lothar Albert Wiese
Godište pacijenta:	1952.
Uputna dijagnoza:	

## EHOKARDIOGRAFSKI NALAZ

### Dimenzije srčanih šupljina:

Uredne dimenzije svih srčanih šupljina, uredne dimenzije aorte u vidljivom ascendentnom dijelu

Debljina srčanih zidova: IVSd 13,0 mm, PWd 9,0mm

Bez intrakavitarnih masa, septumi intaktni

Granična sistolna funkcija LV sa **EF 50%** (Simpson), bez regionalne smetnje u gibanju

Dijastolna funkcija srca: reducirana po tipu produžene relaksacije, E/A 0,73

### Mitralna valvula:

Morfološki voluminozniji prednji mitralni kuspis, lagano sklerotična, funkcionalno MR 1+

### Pulmonalna valvula:

Morfološki uredna, funkcionalno neznatna regurgitacija

### Aortna valvula:

Trolisna, morfološki rubno sklerotična, funkcionalno uredna

**Trikuspidalna valvula:** morfološki uredna, funkcionalno TR 1+

**Perikard:** PE ispred DV-a do 10 mm.

*Kontrola EHO srca za 1 godinu.*

Mr.sci.med.dr.Vedad Mujačić  
internista - kardiolog

*Mr.sci.med.dr.VEDAD MUJACIĆ  
BROJ 123456789*

• internistički pregledi • test optei  
(24h snimanje rada srca) • holter  
pritisaka • ultrazvuk srca • EKG •  
šljezde • ultrazvuk dojki • color dop  
periferit:



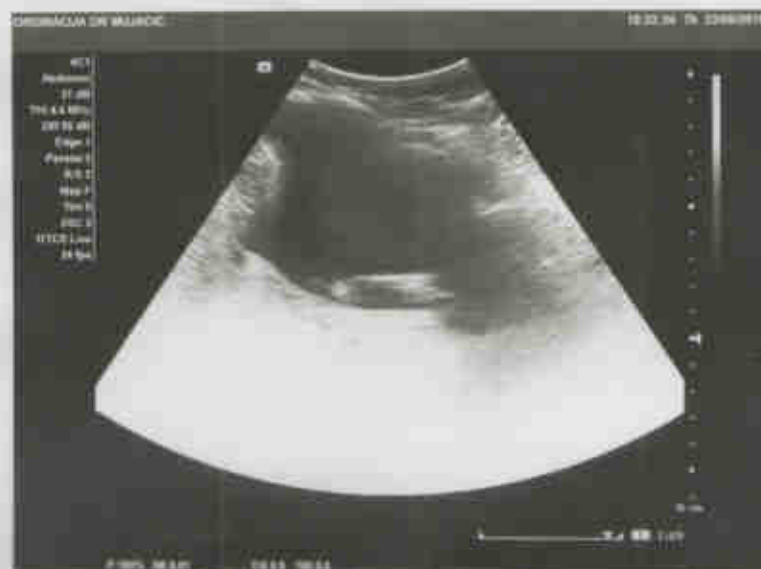

*Plutarus 1790*